Brown Swiss - Pardo Suízo



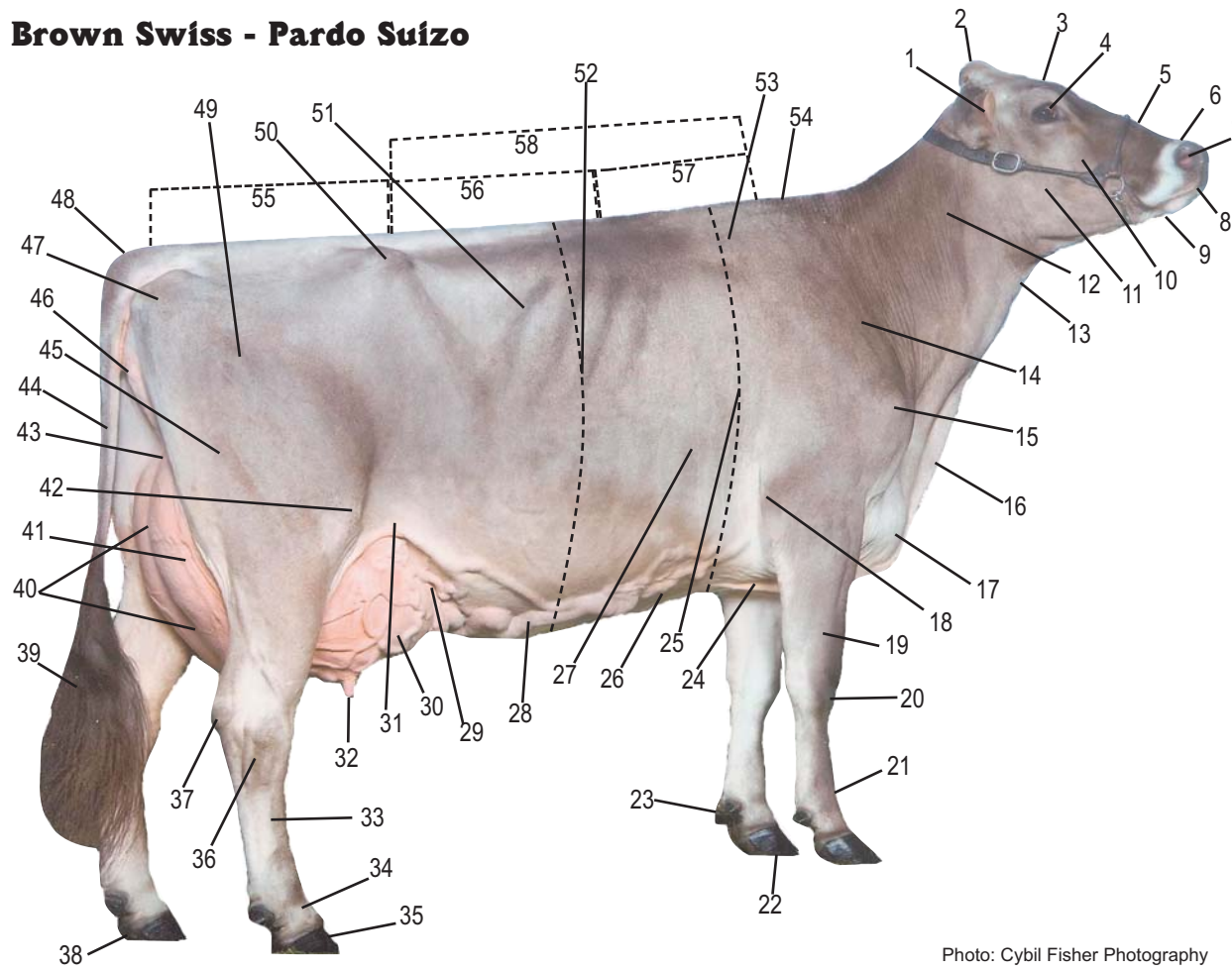

PARTS OF THE DAIRY COW

- 1 Ears
- 2 Poll, Crown
- 3 Forehead
- 4 Eyes
- 5 Bridge of Nose
- 6 Muzzle
- 7 Nostril
- 8 Mouth
- 9 Chin
- 10 Cheek
- 11 Jaw
- 12 Neck
- 13 Throat
- 14 Shoulder Blade
- 15 Point of Shoulder

PARTES DE LA VACA LECHERA

- 1 Orejas
- 2 Corona, Coronilla, Tuste
- 3 Frente, Testuz
- 4 Ojos
- 5 Puente de la Nariz, Tabique Nasal
- 6 Hocico, Morro
- 7 Ollares
- 8 Boca
- 9 Mentón
- 10 Mejilla, Carrillo
- 11 Quijada, Mandíbula
- 12 Cuello, Pescuezo
- 13 Garganta, Gola
- 14 Hombro, Paleta
- 15 Punta del Hombro

THE DAIRY COW

- 16 Dewlap
- 17 Brisket
- 18 Point of Elbow
- 19 Fore Leg
- 20 Knee
- 21 Shank
- 22 Sole
- 23 Dewclaw
- 24 Chest Floor
- 25 Heart Girth
- 26 Milk Wells
- 27 Fore Ribs
- 28 Mammary or Milk Veins
- 29 Fore Udder Attachment
- 30 Fore Udder
- 31 Flank
- 32 Teat
- 33 Rear Leg
- 34 Pastern
- 35 Hoof
- 36 Hock
- 37 Point of the Hock
- 38 Heel
- 39 Switch
- 40 Medial Suspensory Ligament (Udder Cleft)
- 41 Rear Udder
- 42 Stifle
- 43 Rear Udder Attachment
- 44 Tail
- 45 Thigh
- 46 Vulva
- 47 Pins
- 48 Tail Head
- 49 Thurl
- 50 Hooks
- 51 Rear Ribs
- 52 Barrel
- 53 Crops
- 54 Withers
- 55 Rump
- 56 Loin
- 57 Chine
- 58 Back

LA VACA LECHERA

- 16 Papada
- 17 Pecho, Punta del Pecho
- 18 Punta del Codo
- 19 Brazo, Antebrazo, Brazuelo
- 20 Rodilla
- 21 Muñeca, Caña, Metacarpo
- 22 Suela del Casco
- 23 Espolón, Mamón, Accesorio
- 24 Base del Pecho
- 25 Circunferencia (Línea) del Corazon
- 26 Nacimiento de Venas Mamarias
- 27 Costillas Anterior
- 28 Venas Mamarias
- 29 Unión Anterior de la Ubre
- 30 Ubre Anterior
- 31 Flanco, Ijar, Ijada
- 32 Pezones, Tetas, Tetillas
- 33 Patas Posterior
- 34 Cuartilla, Pastern
- 35 Casco, Pezuñas
- 36 Corvejón, Jarrete, Garrón
- 37 Punta del Corvejón
- 38 Talón
- 39 Borla, Mechón de la Cola
- 40 Ligamento Suspensorio Medio (Hendidura de la Ubre)
- 41 Ubre Posterior
- 42 Babilla, Rótula
- 43 Unión Posterior de la Ubre
- 44 Rabo, Cola
- 45 Muslo
- 46 Vulva
- 47 Isquión
- 48 Base (Desprendimiento) de la Cola
- 49 Articulación Coxofemoral
- 50 Tuberosidad, Punta de la Cadera
- 51 Costillas Posterior
- 52 Costillar, Barril
- 53 Espalda
- 54 Cruz, Crucera
- 55 Grupa, Anca
- 56 Lomo, Columna Lumbar
- 57 Columna Torácico, Espalda
- 58 Dorso, Espalda

Photo: Cybil Fisher Photography